



PY Marcy, et al

Patient de 77 ans

Bilan de douleurs abdominales, avec alternance diarrhées / constipation.

Tabagisme actif: 30 UPA .

IMC = 29; Météorisme abdominal

Pas de défense abdominale ou de syndrome de masse.

Abolition du murmure vésiculaire à la base du poumon gauche



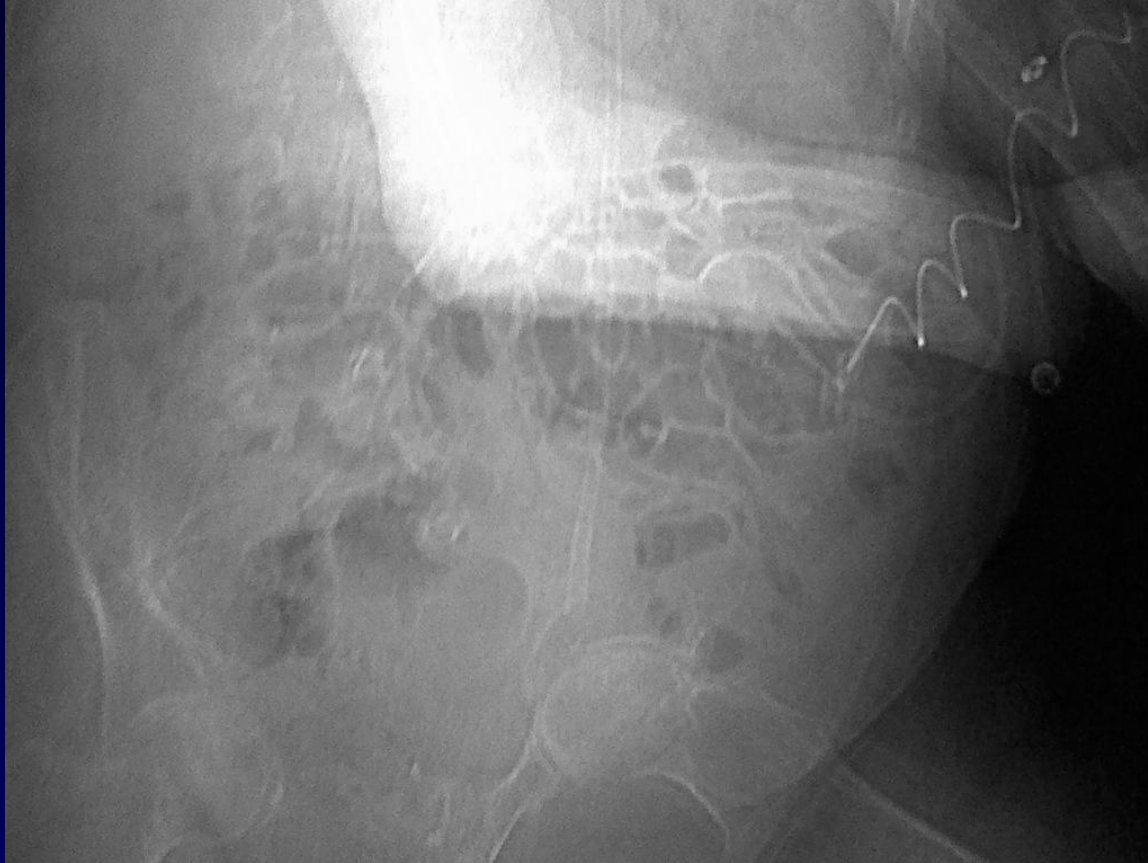

Scout View





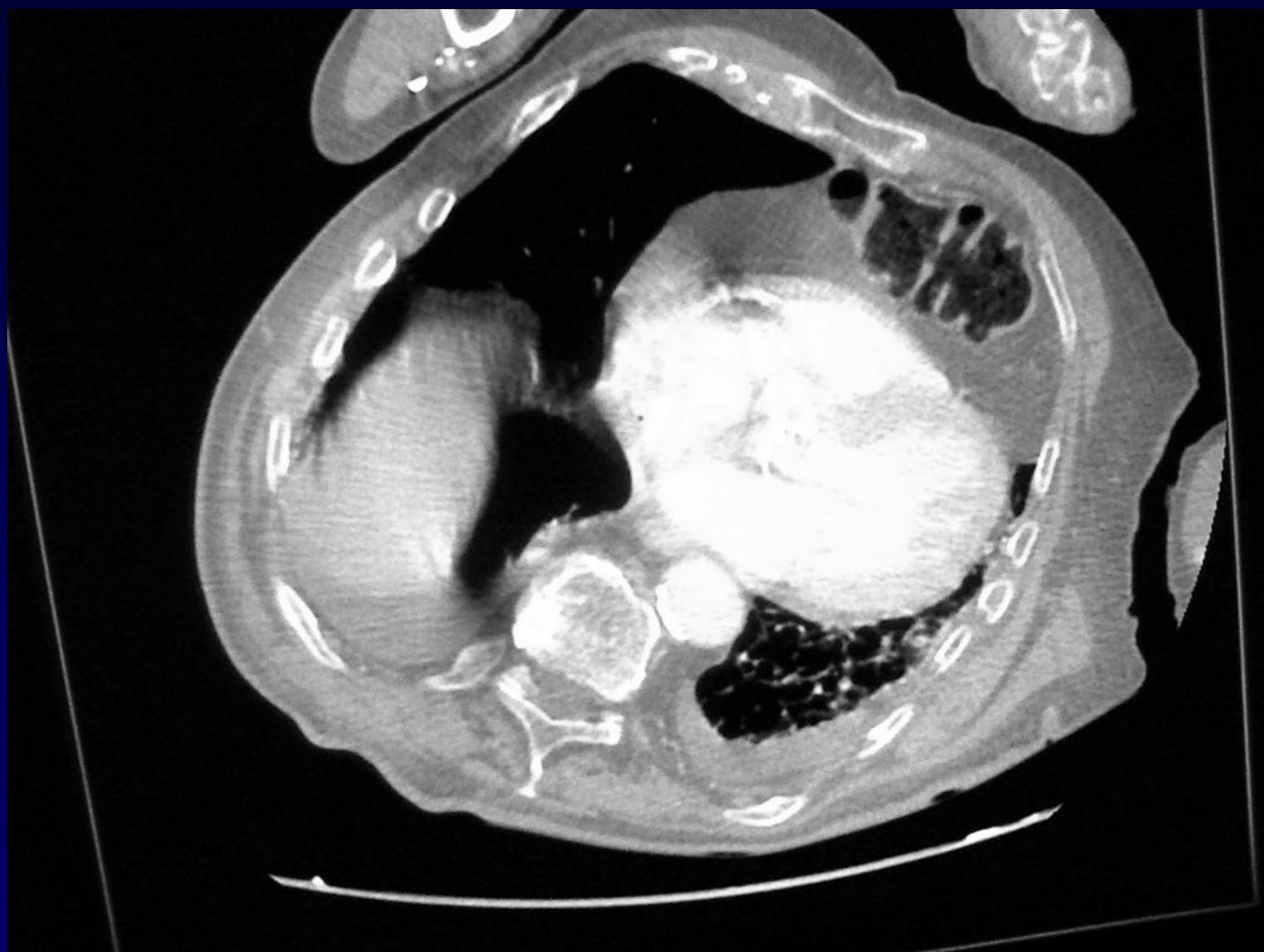

Diagnostic ?



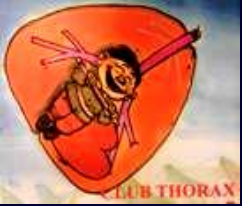

Hernie de Morgagni - Larrey

Scoliose dorso lombaire sévère





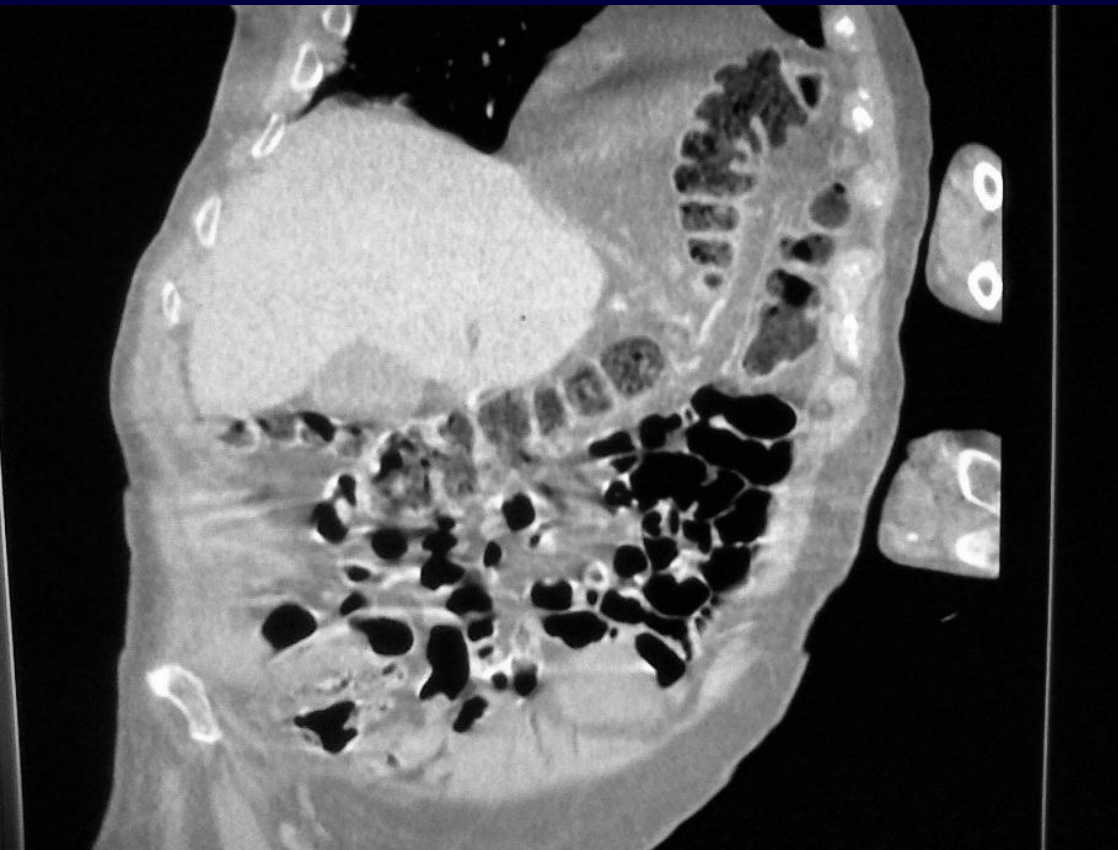

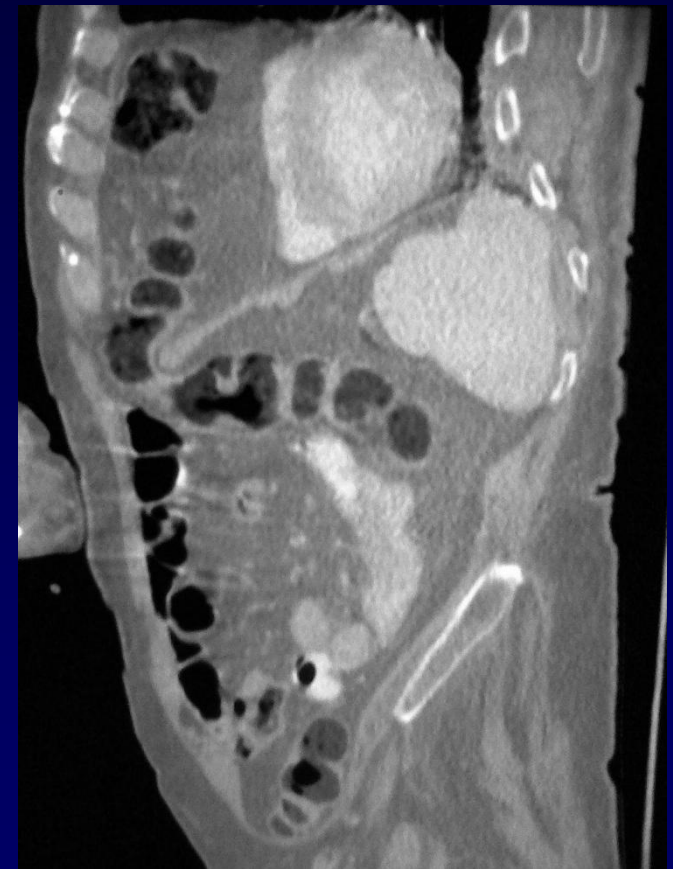

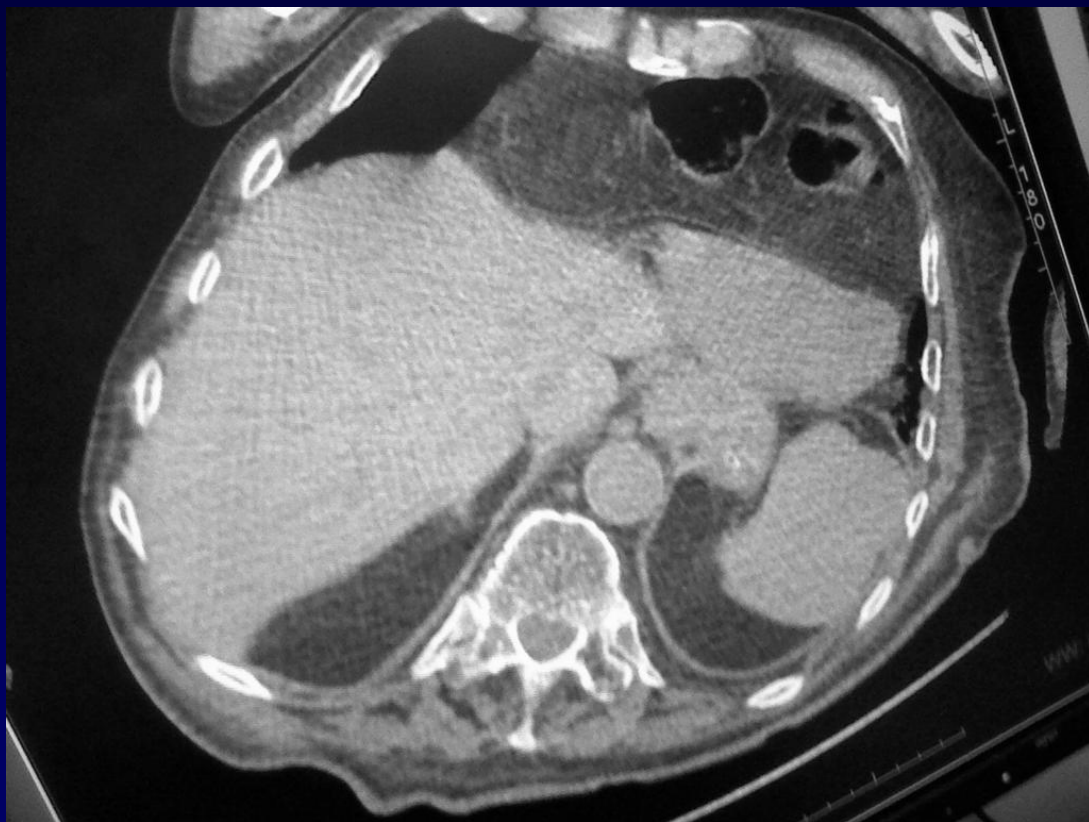

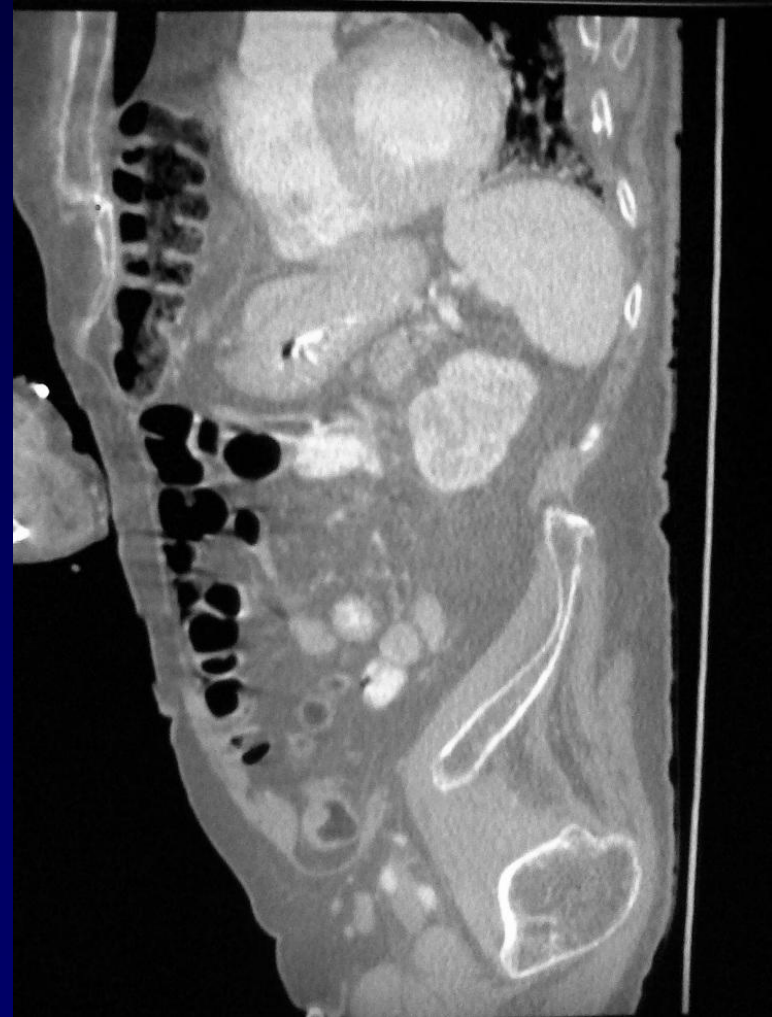

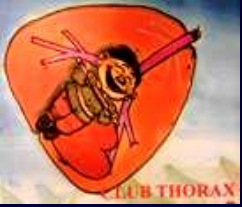

Espace de Morgagni Larrey

- Anatomie de l'espace
- Mobilité Colon / estomac
- Physiopathologie ?
 - Tendon Central
 - Hyperpression Abdomen
 - Diamètre antéro Postérieur abdomen
- Epiploon
- Colon Transverse
- Estomac



Tendon central



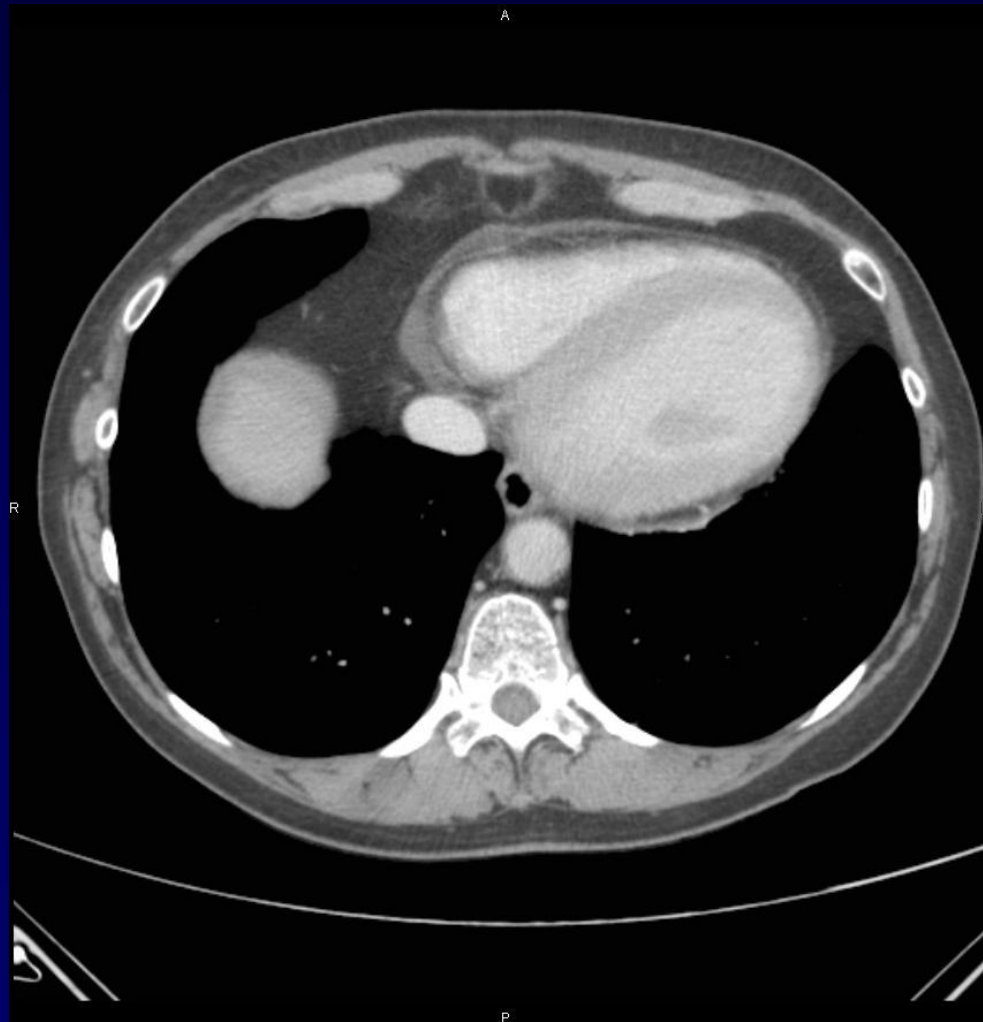

Estomac





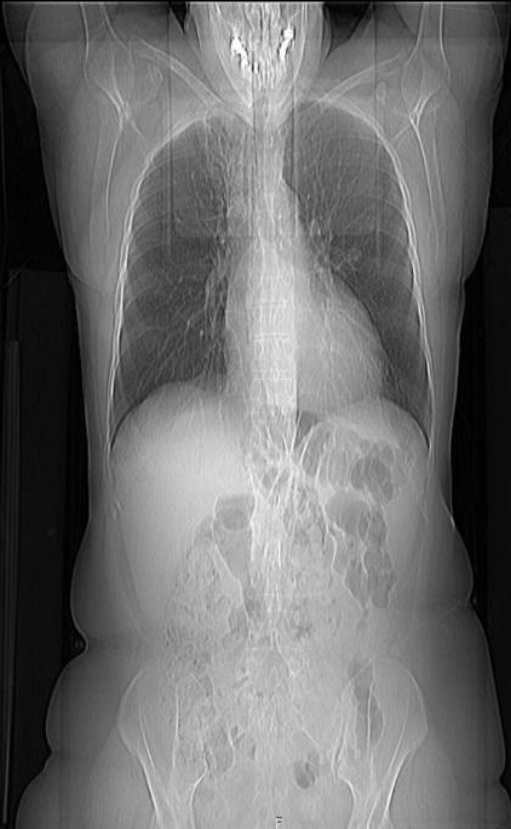

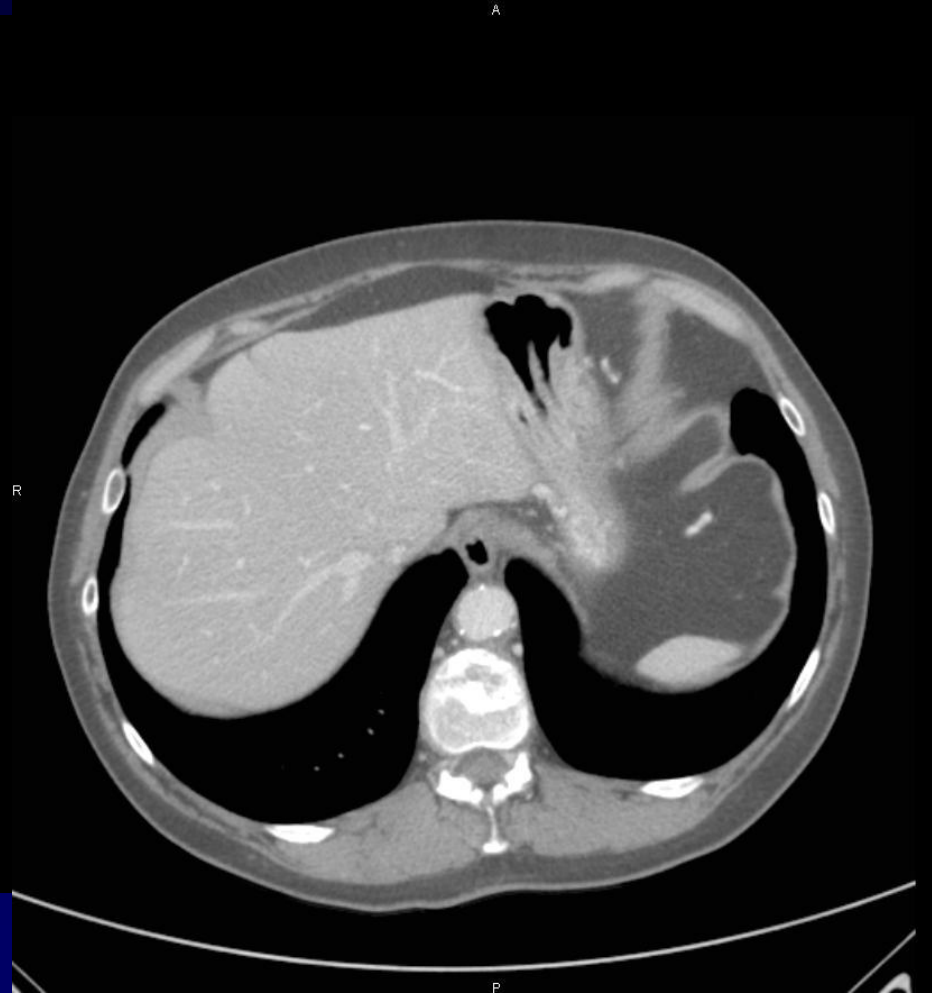

Dôme du Foie Gauche





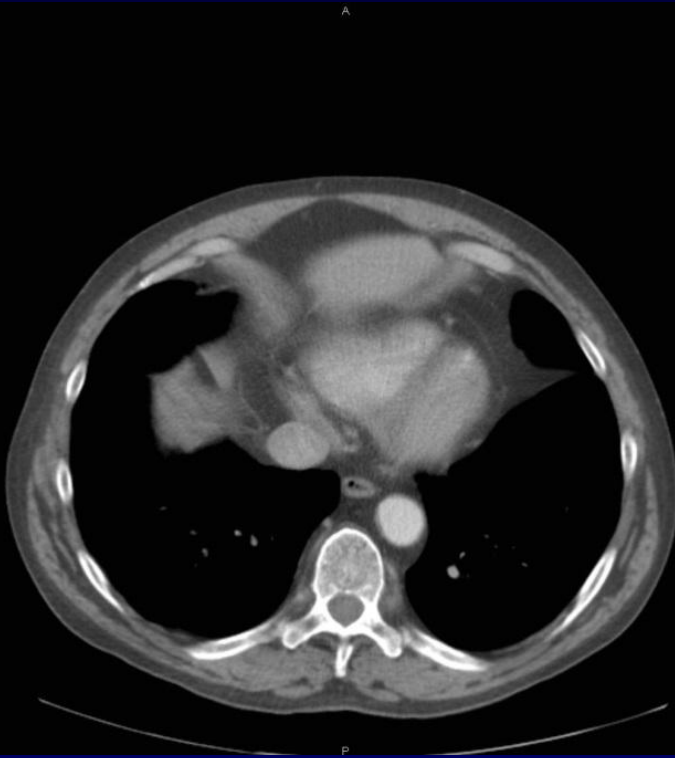

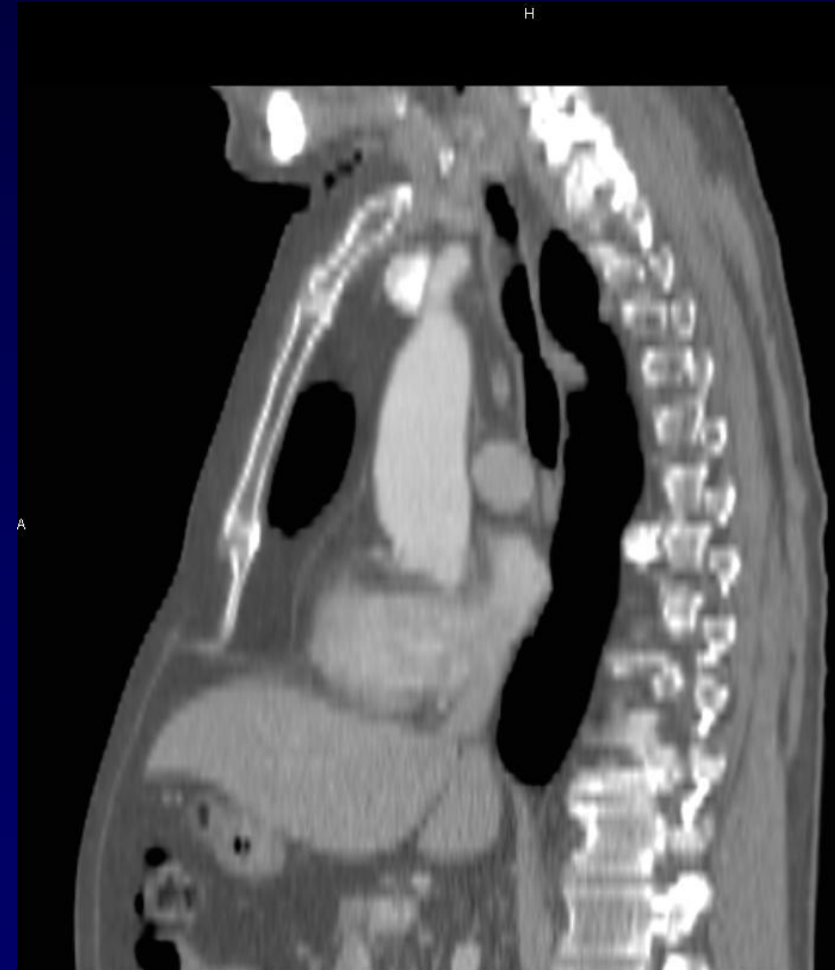

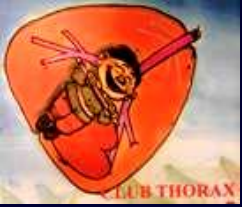

Colon Mobile

(+/- défaut accollement fascia de Todt)





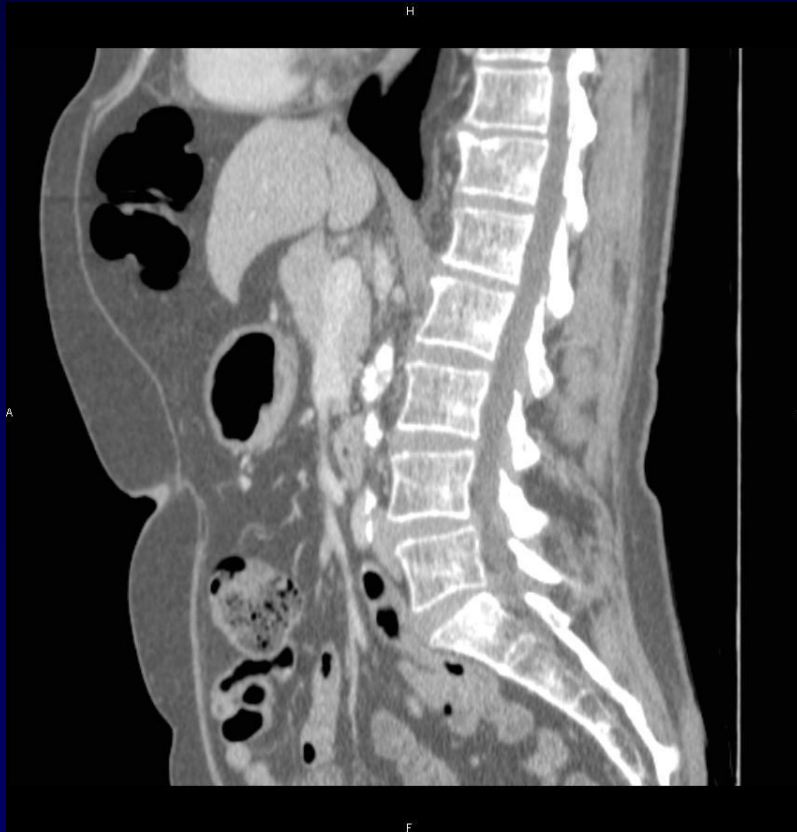

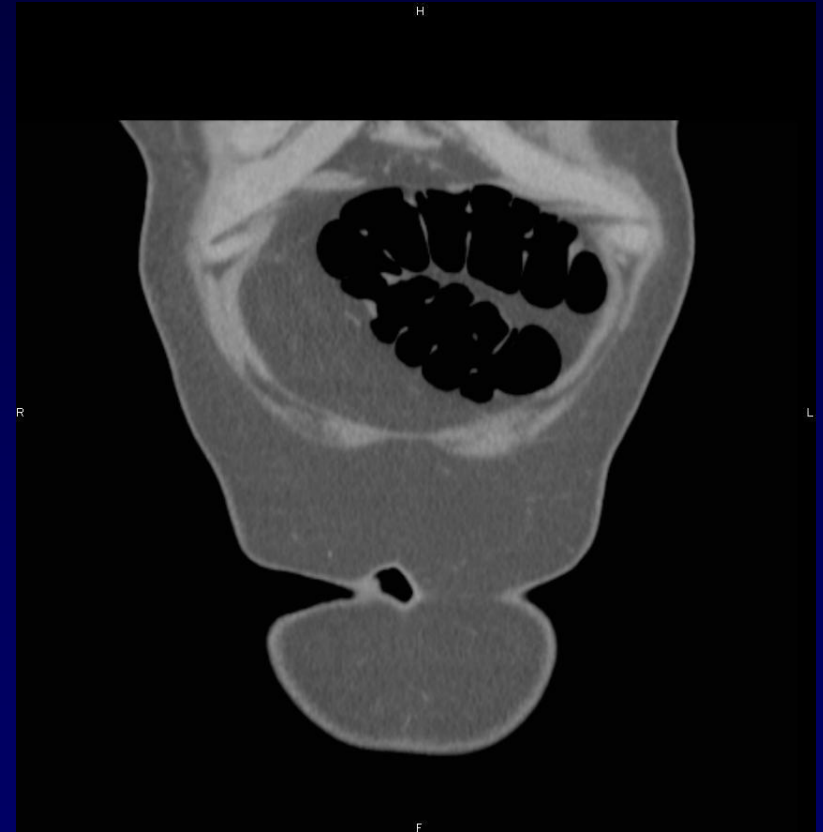

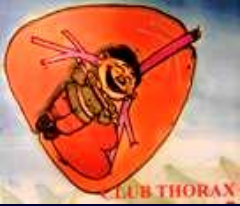

Ascite Néoplasique K Pancréas

